

Laudo radiográfico

Paciente: Dachesammys Show Me The Way

Espécie: Canino

Responsável: Canil Sammy Hause

ID: RG/RJG/23/02857

Raça: Samoieda

Nascimento: 21/07/2023

Peso: 24 Kg

Radiografia unidade móvel.

Tipo de Exame: simples.

Região avaliada: pelve.

Projeções realizadas:

- **Ventrodorsal HD.**

Impressão diagnóstica:

- Cabeças femorais redondas.
- Colos apresentando características radiográficas usuais, sem sinal de achatamento.
- Acetábulos apresentando ligeiro sinal de arredondamento de borda articular craniolateral, espaço articular estreito, regular com características usuais.
- Pelve mantendo radiopacidade normal, superfícies articulares regulares, espessura cortical e trabeculação óssea normal em todos os ossos avaliados.
- Fêmures, em porção visível, apresentando morfologia usual, sem sinal de fraturas.
- Demais estruturas ósseas de aspecto radiográfico usual.
- Ângulo de Norberg:
 - Articulação coxofemoral esquerda 111,7°.
 - Articulação coxofemoral direita 108,1°.

Obs: Patela esquerda apresentando-se lateralizada. **Diag.Dif:** Sinais radiográficos podem estar associados com instabilidade articular / sugere-se correlacionar os achados radiográficos com avaliação ortopédica para melhor elucidação.

Conclusão:

- Segundo as normas do colégio brasileiro de radiologia veterinária o animal é classificado HD - “**grau A**”

Imagens:

RG/RJG/23/02857

Canil Sammy House, Dachesammys Show Me The Way

Vertebrae / Pelvis

Pelve VD

24/05/2026

Mateus Caldas Med. Equina

04:05



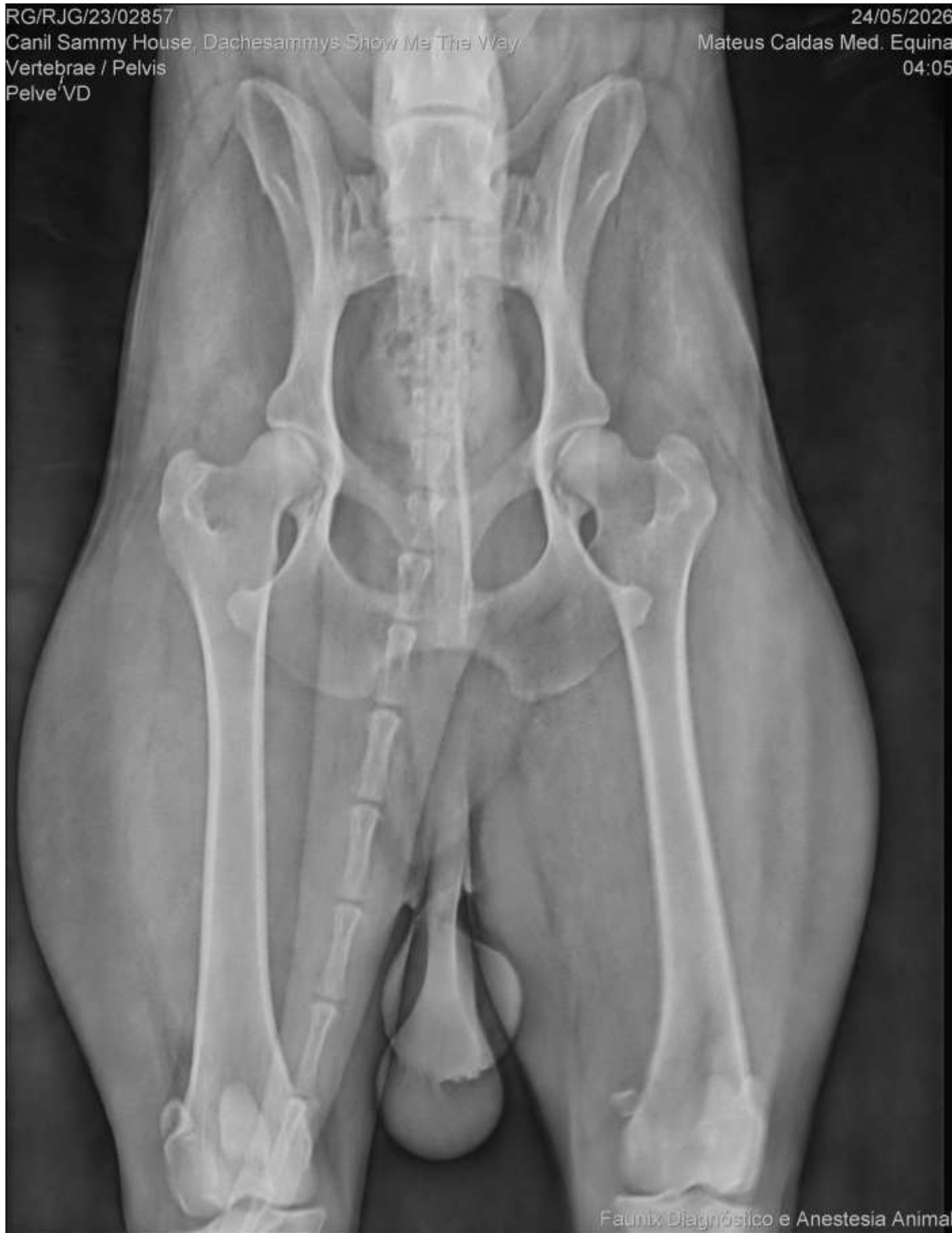

Faunix Diagnóstico e Anestesia Animal

Rua Dona Amélia Afeitos, 567, Guarujá, Betim-MG CEP: 32.603-224

E-mail: mateuscarcaldas@yahoo.com.br - Fones: (32) 98401-5302

RG/RJG/23/02857

Canil Sammy House, Dachesammys Show Me The Way

Vertebrae / Pelvis

Pelve'VD

24/05/2026

Mateus Caldas Med. Equina

04:05

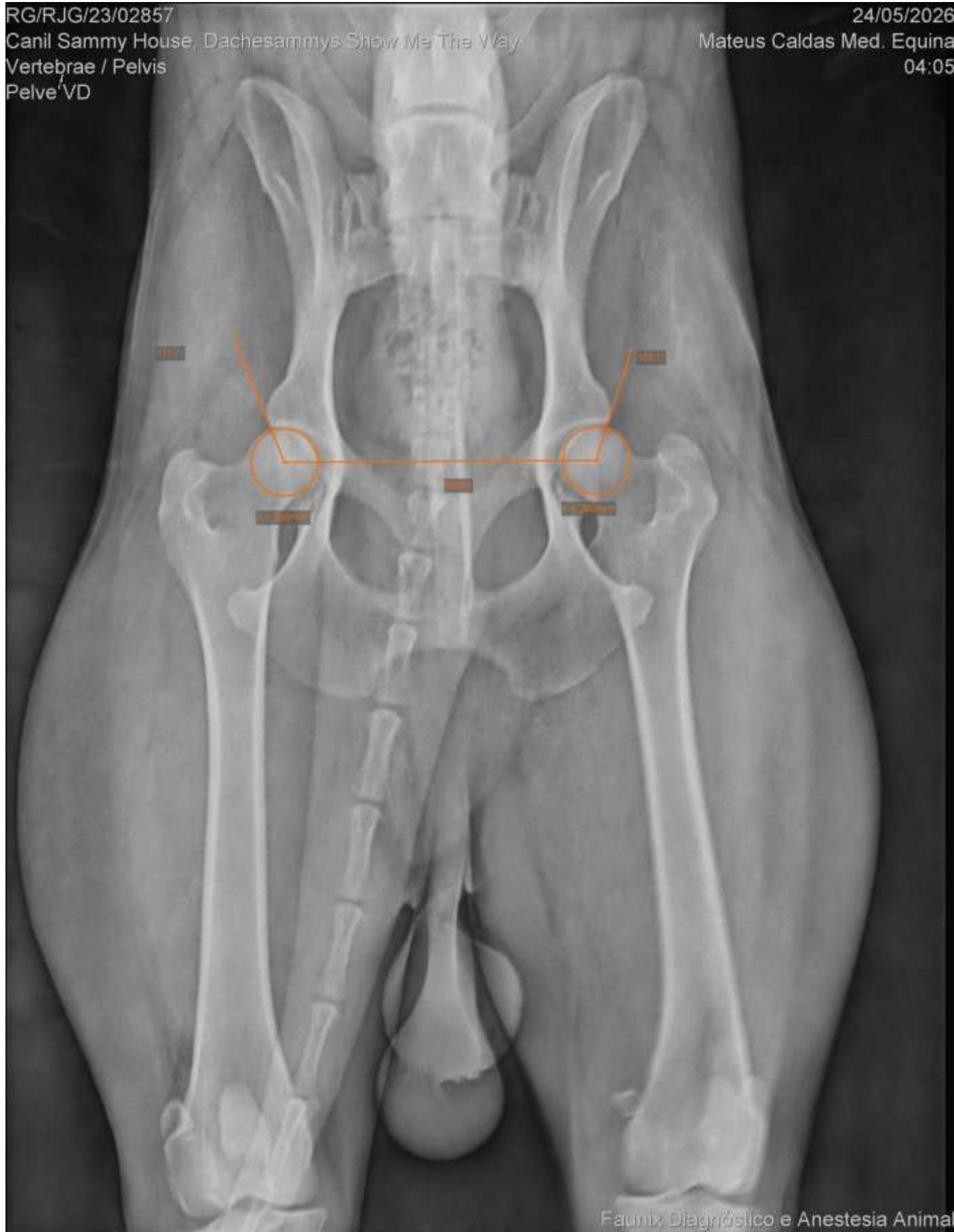

Os dados relatados da imagem não são absolutos, por tratar de exame complementar, devem ser interpretado pelo médico veterinário e ser confrontados com exames complementares laboratoriais, sintomas clínicos. Os achados radiográficos não excluem correlacionar resultado com demais exames de apoio de diagnóstico.

Imagens realizadas em 26/05/2026

Betim-MG

Assinado eletronicamente por:



**Rafaela da Silveira
Prestes
CRMV-MG 21362**