

Laudo radiográfico

Paciente: Amora O. B. Nordic's Kariri

Espécie: Canino

Responsável: Canil Sammy Hause

ID: RG/CEB/23/00131

Raça: Samoieda

Nascimento: 15/07/2023

Peso: 17Kg

Radiografia unidade móvel.

Tipo de Exame: simples.

Região avaliada: pelve.

Projeções realizadas:

- **Ventrodorsal HD.**

Impressão diagnóstica:

- Cabeças femorais apresentando ligeira incongruência articular com acetábulo.
- Colos apresentando características radiográficas usuais, sem sinal de achatamento.
- Acetábulos apresentando ligeiro sinal de arredondamento de borda articular craniolateral, espaço articular de articulação coxofemoral direita apresenta-se ligeiramente maior que articulação coxofemoral esquerda, superfícies articulares regulares e com características usuais.
- Pelve mantendo radiopacidade normal, superfícies articulares regulares, espessura cortical e trabeculação óssea normal em todos os ossos avaliados.
- Fêmures, em porção visível, apresentando morfologia usual, sem sinal de fraturas.
- Demais estruturas ósseas de aspecto radiográfico usual.
- Ângulo de Norberg:
 - Articulação coxofemoral esquerda 119°.
 - Articulação coxofemoral direita 113,7°.

Conclusão:

- Segundo as normas do colégio brasileiro de radiologia veterinária o animal é classificado HD +/- "grau B"

Imagens:

RG/CEB/23/00131

Canil Sammy House, Amora O. B. Nordic's Kariri

Vertebrae / Pelvis

Pelve (HD) VD

16/07/2024

Mateus Caldas Med. Equina

06:39

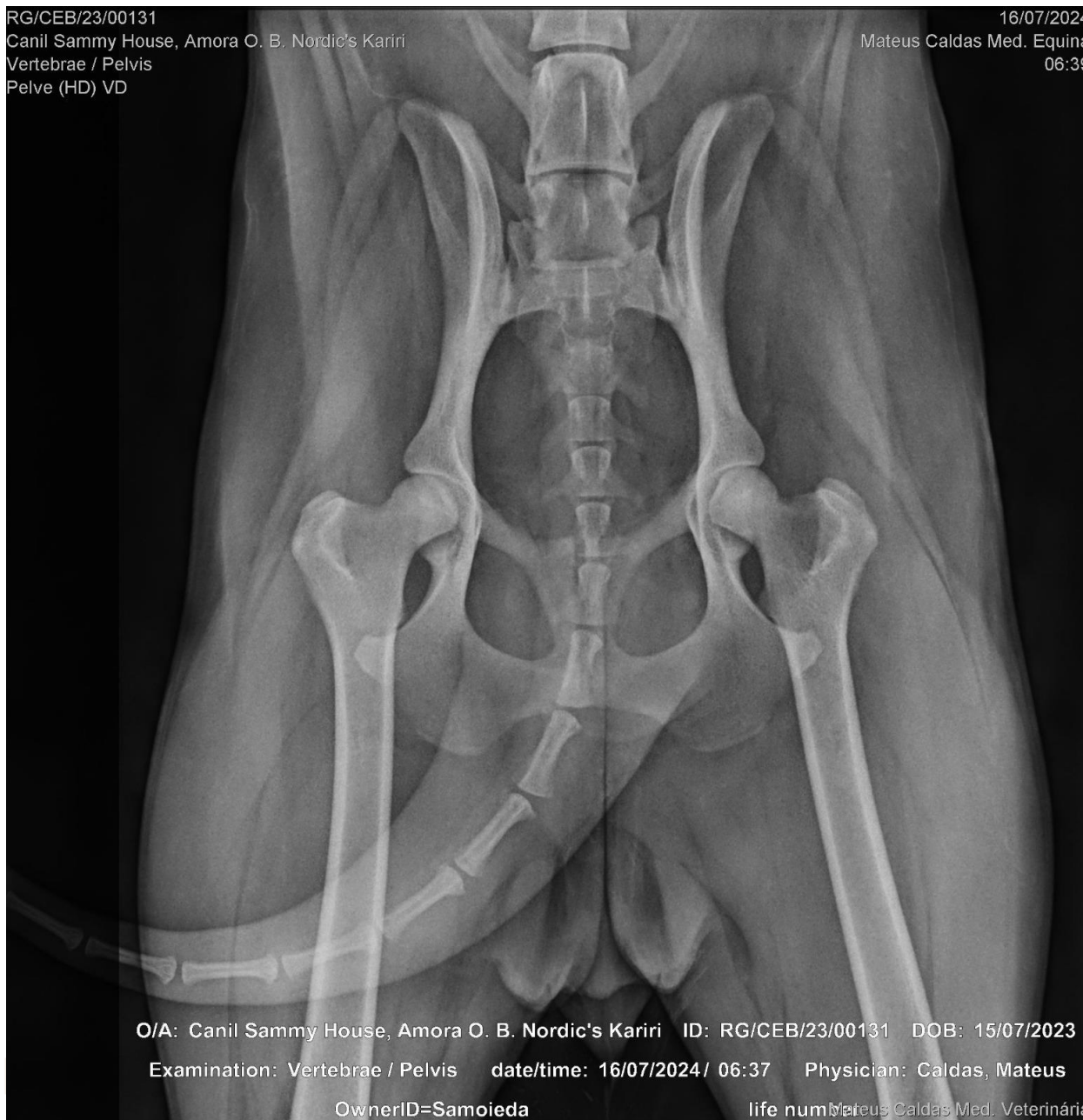

O/A: Canil Sammy House, Amora O. B. Nordic's Kariri ID: RG/CEB/23/00131 DOB: 15/07/2023

Examination: Vertebrae / Pelvis date/time: 16/07/2024/ 06:37 Physician: Caldas, Mateus

OwnerID=Samoieda

life number Mateus Caldas Med. Veterinária



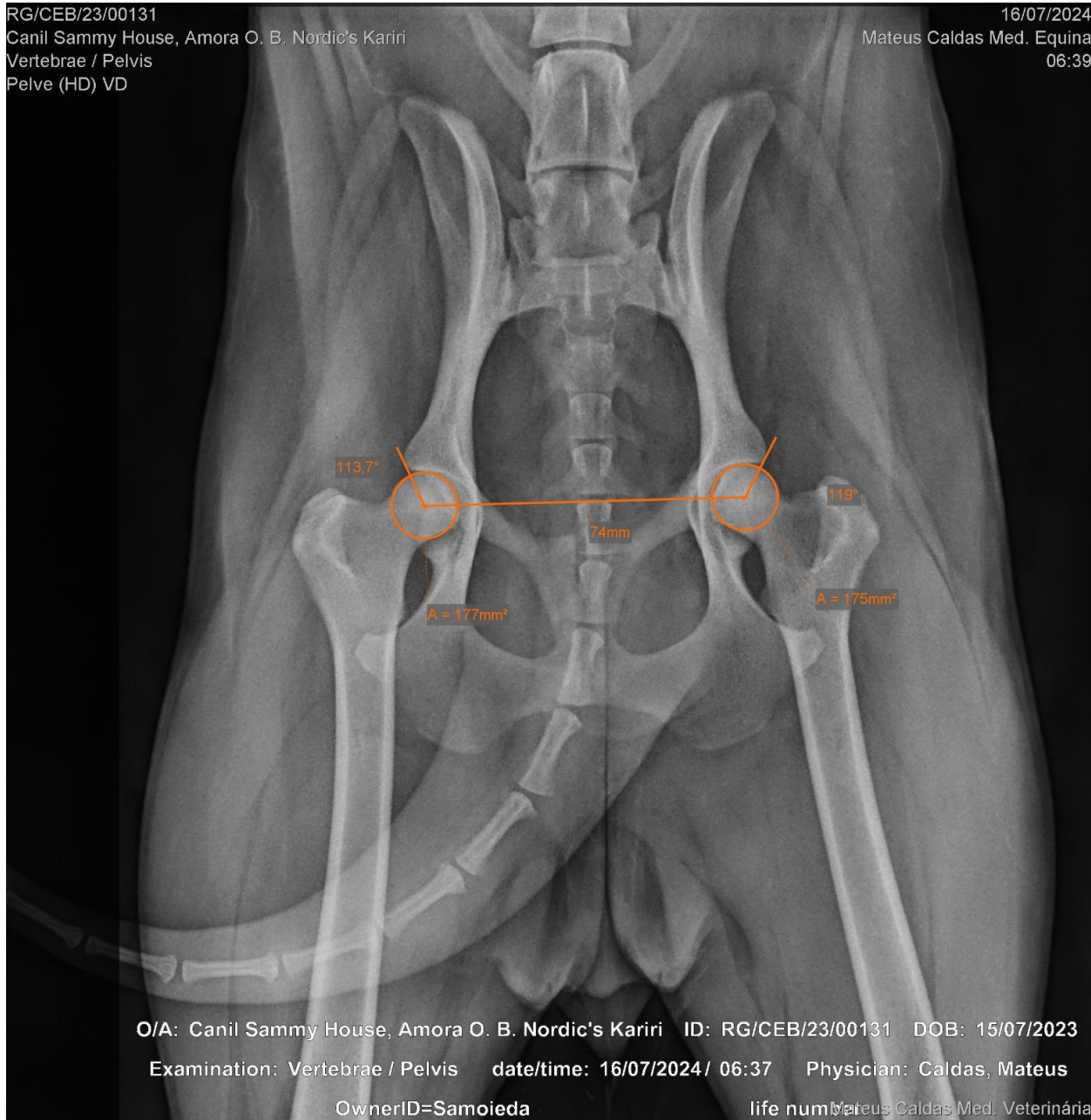

O/A: Canil Sammy House, Amora O. B. Nordic's Kariri ID: RG/CEB/23/00131 DOB: 15/07/2023

Examination: Vertebrae / Pelvis date/time: 16/07/2024/ 06:37 Physician: Caldas, Mateus

OwnerID=Samoieda

life number Mateus Caldas Med. Veterinária

Os dados relatados da imagem não são absolutos, por tratar de exame complementar, devem ser interpretado pelo médico veterinário e ser confrontados com exames complementares laboratoriais, sintomas clínicos. Os achados radiográficos não excluem correlacionar resultado com demais exames de apoio de diagnóstico.

Imagens realizadas em 16/07/2024

Betim-MG

Mateus Corrêa de Araújo Rodrigues Caldas

CRMV-MG: 15.531