

Laudo radiográfico

Paciente: Dachesammys Girl Fearless

Espécie: Canino

Responsável: Canil Sammy Hause

ID:

Raça: Samoieda

Idade: 22 meses

Peso: 16 Kg

Radiografia unidade móvel.

Tipo de Exame: simples.

Região avaliada: pelve.

Projeções realizadas:

- **Ventrodorsal HD.**

Achados radiográficos:

- Exame realizado sob sedação.
- Ângulo de Norberg mensurado em aproximadamente 104,3° à direita e 107,3° à esquerda.
- Nota-se discreta incongruência coxofemoral direita, associada a leve redução da cobertura acetabular da cabeça femoral correspondente.
- Articulação coxofemoral esquerda com congruência preservada.
- Cabeças femorais apresentam contornos e conformação preservados, sem evidências de remodelamento ósseo significativo.
- Ausência de sinais radiográficos evidentes de osteoartrose coxofemoral.
- Demais estruturas ósseas avaliadas sem alterações radiográficas relevantes.

Conclusão:

- Achados radiográficos compatíveis com discreta incongruência coxofemoral direita, associada a leve redução da cobertura acetabular correspondente, sem evidências radiográficas de osteoartrose.
- De acordo com os critérios do Colégio Brasileiro de Radiologia Veterinária (CBRV), os achados são mais compatíveis com classificação para displasia coxofemoral grau B.

Samoieda
Canil Sammy House, Dachesammys Girl Fearless
Vertebrae / Pelvis
Pelve VD

24/05/2026
Mateus Caldas Med. Equina
03:08



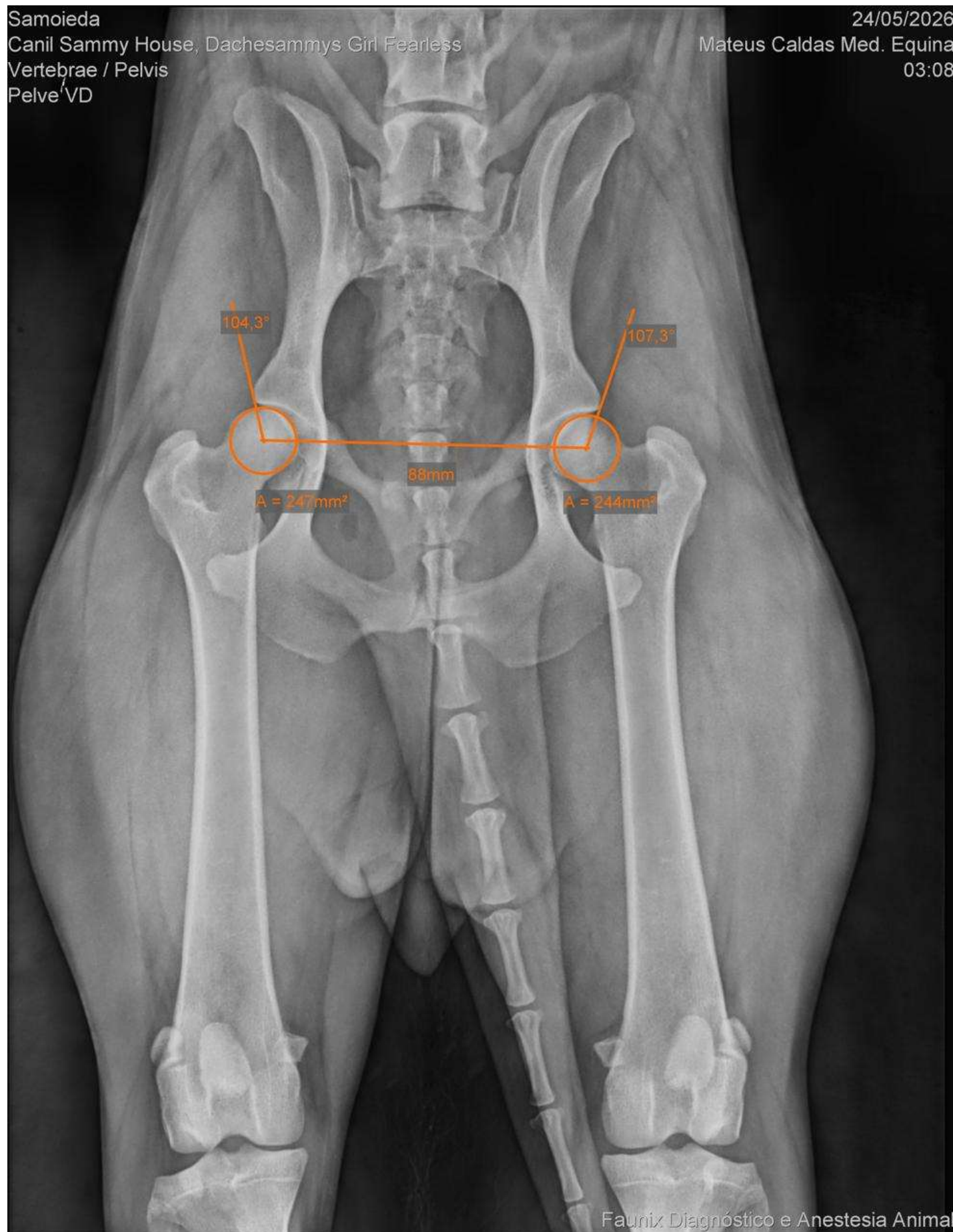

Rua Dona Amélia Afeitos, 567, Guarujá, Betim-MG CEP: 32.603-224
E-mail: mateuscarcaldas@yahoo.com.br - Fones: (32) 98401-5302

Samoieda
Canil Sammy House, Dachesammys Girl Fearless
Vertebrae / Pelvis
Pelve VD

24/05/2026
Mateus Caldas Med. Equina
03:08



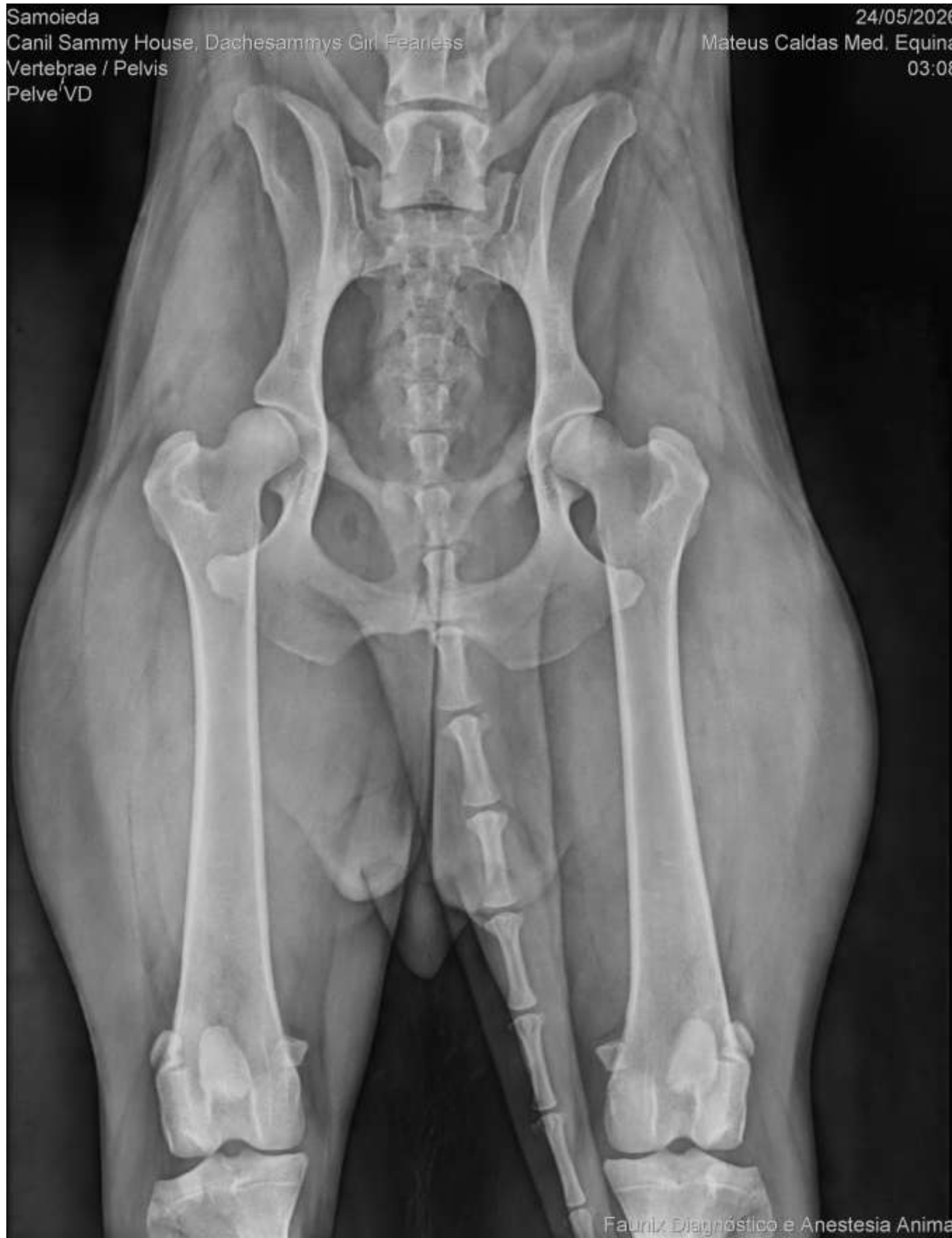

Faurix Diagnóstico e Anestesia Animal

Rua Dona Amélia Afeitos, 567, Guarujá, Betim-MG CEP: 32.603-224
E-mail: mateuscarcaldas@yahoo.com.br - Fones: (32) 98401-5302

Os dados relatados da imagem não são absolutos, por tratar de exame complementar, devem ser interpretado pelo médico veterinário e ser confrontados com exames complementares laboratoriais, sintomas clínicos. Os achados radiográficos não excluem correlacionar resultado com demais exames de apoio de diagnóstico.

Imagens realizadas em 26/05/2026

Betim-MG

Assinado eletronicamente por:



***Rafaela da Silveira
Prestes
CRMV-MG 21362***